

Outlook

(No subject)

From Klaudia Isufaj <Klaudia.Isufaj@shendetesia.gov.al>

Date Fri 8/14/2026 12:23 PM

To Hacı Mustafa HARDAL <hacimustafa.hardal@saglik.gov.tr>

Cc Alida Mici <Alida.Mici@shendetesia.gov.al>; Eriselda Levanaj <Eriselda.Levanaj@shendetesia.gov.al>; Irini Shtembari <Irini.Shtembari@shendetesia.gov.al>; Sibel DOĞAN <sibel.dogan4@saglik.gov.tr>; Sefa Emin AYDEMİR <sefaemin.aydemir@saglik.gov.tr>; Gülhumar NURİ TURAL <gulhumar.nuritural@saglik.gov.tr>

Dear colleagues,

We would like to inform you that the patient **ALBI SULA** is requesting an official written response regarding the refusal of his treatment.

If possible, we would appreciate it if you could provide the reason for the refusal in writing.

Thank you in advance for your cooperation.

We wish you a productive day.

Best regards.



Klaudia Isufaj

Specialist, Sektori i Marrëveshjeve dhe Bashkëpunimit |

Specialist, Agreements and Cooperation Sector

Ministria e Shëndetësisë dhe Mirëqenies Sociale | Ministry of
Health and Social Welfare

Rruga e Kavajës 25, Tiranë 1001, Shqipëri

Tel: 04 237 6178

Klaudia.Isufaj@shendetesia.gov.al

<https://shendetesia.gov.al>

T.C.
SAĞLIK BAKANLIĞI
İSTANBUL İL SAĞLIK MÜDÜRLÜĞÜ
S.B.İ. İSTANBUL EĞİTİM VE ARASTIRMA HASTANESİ
LABORATUVAR SONUÇ RAPORU



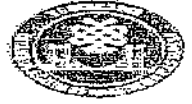

Hastanın Adı Soyadı:	ALBİSİLA	Protokol / Dosya / İşlem No:	36472765 / 5271380		
Yaş / Cinsiyet:	40 / ERKEK	Doğum Tarihi / Cinsiyeti:	21.08.1988 / ERKEK / 56		
Birlik Numarası:	172297.155.36472765.2025				
TIBBİ BİYOKİMYA	Son Polikliniğe: HEMATOLOJİ 4 MRK	Laboratuvar Rulusu No:	502/01		
REY - HORMON	Numune: 100381826042 KAN Tetkik İsten Zamanı: 07/03/2025 14:15	Num.Kabul Zamanı:			
Tetkik İsteyen: Uzm.Dr. HAMZA SÖMTER HEMATOLOJİ 4 MRK	Numune Alma Zamanı: 10/03/2025 09:33	Uzman Onay Zamanı:	10/03/2025 11:09		
Tetkik Adı:	Sonuç	Durum	Birim	Referans Aralığı / Karar Sınırı	Önceki Sonuçlar
Kreatinin	0.93		mg/dL	0.67-1.17	0.88
Ure	17.7		mg/dL	17-43	25.0
Üre Azotu	7.0		mg/dL	3.5-7.2	
AST	20		U/L	0-50	30
ALT	22		U/L	0-50	28
GGT	156.4		U/L	0-248	154.7
Total Protein	79.6		g/L	66-83	70.5
Albumin	49.4		g/L	35-52	45.6
Total Bilirubin	0.03		mg/dL	0.3-1.2	
Kalsiyum	10.0		mg/dL	8.8-10.6	8.8
Düzeltilmiş Kalsiyum serum kalsiyum (0.8 ± 0.4) serum albumin 101	10		mg/dL	8.8-10.6	8.8
Sodyum	140.6		mmol/L	136-146	
Potasyum	4.5		mmol/L	3.5-5.3	4.8
CRP, ultrabidimetrik	6.8	Y	mg/L	0-5	6.3
CRP (CRP-EPI) beyaz ırk için	105.24		mL/dk/1.73 m2	> 60	110.51

Tıbbi Yetkilinin Yürütmesi:

Özlem Demirelce

Lab Uzman Onay

Uzm.Dr. Özlem Demirelce
Tıbbi Biyokimya

Form No: 100381826042 / 10/03/2025 / 11:09

Tıbbi Biyokimya		Son Polikliniğe: HEMATOLOJİ 4 MRK		Laboratuvar Rehber No: 502/01	
HEMATOLOJİ		Numune: 140381826042 KAN	Tetkik İsten Zamanı: 07/03/2025 14:14	Num. Kabul Zamanı: 10/03/2025 11:43	
Tetkik İsteyen: Uzm.Dr. HAMZA SÖMTER		Numune Alma Zamanı: 10/03/2025 09:34		Uzman Onay Zamanı: 10/03/2025 09:52	
HEMATOLOJİ 4 MRK					
Tetkik Adı:		Sonuç	Birim	Referans Aralığı / Karar Sınırı	Önceki Sonuçlar
WBC	$\frac{10^9}{L}$	16.39	$10^9/L$	4-10	15.78
RBC		5.44	$10^{12}/L$	4-5.5	5.39
HGB	$\frac{g}{dL}$	16.5	g/dL	12-16	16.0
HCT	%	47.7	%	40-54	48.2
MCV	fL	107.7	fL	100-100	242
MCH	pg	17.7	pg	30-100	89.4

Form No: 100381826042 / 10/03/2025 / 11:09

Form No: 100381826042 / 10/03/2025 / 11:09

Form No: 100381826042 / 10/03/2025 / 11:09



RADYOLOJİ SONUÇ RAPORU

Adı Soyadı	ALPİ BULGA	Protokol Numarası	36472755
Cinsiyeti	Erkek	Çekim Tarihi	10/03/2025 09:53
Doğum Tarihi	21.08.1988 /	Rapor Onay Tarihi	10.03.2025 10:20
LOINC Kodu	24558-9-Abdomen US	Tetkiki İsteyen Servis	HEMATOLOJİ 4 MRK
Erişim Numarası	FDJ28603320	Tetkiki İsteyen Hekim	Uzm.Dr. HAMZA SÜMTER
Tetkikin Adı	Yüzeyel Doku US	Tetkik Yapıldığı Yer	Kurum İçi
Randevu Bilgisi	10/03/2025 09:55	İstem Tarihi	07.03.2025 14:14
TC Kimlik No	*****		

Klinik Bilgi

Tanı Bilgisi D75.9-KAN VE KAN YAPICI ORGANI ARIN HASTALIĞI, TANIMLANMAMIŞ

İstem Nedeni Yüzeyel Doku US

Sayın Meslektaşım,

Hastanızın yönelik yapılan Yüzeyel US incelemesinde;

Her iki servikal zincirde solda büyüğü seviye 2 hizasında 16x6 mm boyutunda , sağda seviye 2-3 hizasında 13x9 mm boyutunda yağlı hilusu belirgin reaktif görünümde lenf nodu izlenmiştir.

Saygılarımla

SONUÇ :

Sonuç Onay
Ass.Dr. FATMA NUR BİLGİN
Dip.Tesc.No:255801

Uzman Onay
Uzm.Dr. HÜSAMETTİN ALPER
KİMYONOK
Radyoloji
Dip.Tesc.No:105114

Bu rapor Uzm.Dr. HÜSAMETTİN ALPER KİMYONOKRadyolojiDip.Tesc.No:105114 tarafından Onay Tarihi: 10.03.2025 10:20 tarih ve saatinde elektronik olarak imzalanmıştır.



T.C. Sağlık Bakanlığı

T.C. SAĞLIK BAKANLIĞI
İSTANBUL İL SAĞLIK MÜDÜRLÜĞÜ
SAĞLIK BİLİMLERİ ÜNİVERSİTESİ
İSTANBUL EĞİTİM VE ARAŞTIRMA HASTANESİ
HASTA KONSÜLTASYON FORMU



Form No:
HESR-12

Yapın Tarihi:
15.04.2018

Revizyon Tarihi:
04.09.2009

Revizyon Numarası:
00

Sayfa No/Sayfa Sayısı:
Sayfa 1 / 1

İşletim Bilişi:
EML

Konsültasyon İstenen Klinik :

Hastanın Adı-Soyadı :

Psikiyatri

Hastanın Kısa Hikayesi ve Danışılan Kona:
Sn.Meslektaşım,

Yatak No:.....
Bilg. Prot. No:.....
Sicil No:.....
Tarih :.....
Saat:.....

Özgeçmiş: LAP kararsız işi yapamamıştı.
USG'ye göre rektal LAP saptandı. Tedavi edildi.
Hasta hastalık hastası durumunda.
Taraftarı ile görüşüldü.

Nerede yapılacağı: Poliklinikte..... Yatağında:.....

Saygılarımla,
Doktor
Kaşe ve İmza

Sn.Meslektaşım,

Konsültasyon Raporu :

Tavsiyeler ve

Karar:

Saygılarımla

Tarih:

Doktor
Kaşe İmza

Saat:



T.C. SAĞLIK BAKANLIĞI
İSTANBUL İL SAĞLIK MÜDÜRLÜĞÜ
SAĞLIK BİLİMLERİ ÜNİVERSİTESİ
İSTANBUL EĞİTİM VE ARAŞTIRMA HASTANESİ
HASTA KONSÜLTASYON FORMU



Konsültasyon İstenen Klinik :

Hastanın Adı-Soyadı :

Hastanın Kısa Hikayesi ve Danışılan Konu:
Sn. Meslektaşım,

Yatak No:

Bilg. Prot. No:

Sicil No:

Tarih :

Saat:

İnsan merkezi multiple LP
nedensiz tükürük salgı, postaloide
oz-yak.

Nereye yapılacak Polikliniğe

Yatagında:

Saygılarımla,

Doktor

Kaşe ve İmza

Konsültasyon Raporu :

Tavsiyeler ve

Karar:

Saygılarımla

Doktor

Kaşe İmza

Tarih:

Saat:



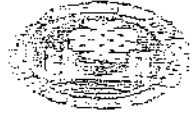

RADYOLOJİ SONUÇ RAPORU

Adı Soyadı	ALBI SULTA	Protokol Numarası	36472765
Cinsiyeti	Erkek	Çekim Tarihi	10/03/2025 09:53
Doğum Tarihi	21.08.1988 /	Rapor Onay Tarihi	10.03.2025 10:20
LOINC Kodu	24558-9-Abdomen US	Tetkiki İsteyen Servis	HEMATOLOJİ 4 MRK
Erişim Numarası	FDJ28603320	Tetkiki İsteyen Hekim	Uzm.Dr. HAMZA SÜMTİER
Tetkikin Adı	Yüzeyel Doku US	Tetkik Yapıldığı Yer	Kurum İçi
Randevu Bilgisi	10/03/2025 09:55	İstem Tarihi	07.03.2025 14:14
TC Kimlik No	*****		

Klinik Bilgi

Tam Bilgisi D75.9-KAN VE KAN YAPICI ORGANLARIN HASTALIĞI, TANIMLANMAMIŞ
İstem Nedeni Yüzeyel Doku US

Sayın Meslektaşım,

Hastanızın yönelik yapılan Yüzeyel US incelemesinde;

Her iki aksiller alanda sonografik limitlerde patolojik lenf nodu saptanmadı.

Saygılarımla

SONUÇ :

....

Sonuç Onay
Ass.Dr. FATMA NUR BİLGİN

Dip.Tesc.No:255801

Uzman Onay
Uzm.Dr. HÜSAMETTİN ALPER
KİMYONOK
Radyoloji

Dip.Tesc.No:105114

* Bu rapor Uzm.Dr. HÜSAMETTİN ALPER KİMYONOKRadyolojiDip.Tesc.No:105114 tarafından Onay Tarihi: 10.03.2025 10:20 tarih ve saatine elektronik olarak imzalanmıştır.

Abdurrahman Nefiz Gürman Cad. Etyemez-Samatya İstanbul Eğitim ve Araştırma Hastanesi

Tel: +90.212 459 60 00 Fax: +90.212 459 62 50 Web: <http://www.istanbuleah.saglik.gov.tr> E-posta: info@istanbuleah.gov.tr

Raporu Yaratan Kullanıcının Kodu ROKUR

Raporu Veren Birim Telefonu 0

Tarih: 10.03.2025 İp Adresi: 10.231.241.73

Mac Adresi: C05056B6853C

Sayfa 4/5



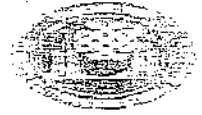

RADYOLOJİ SONUÇ RAPORU

Adı Soyadı	ALBI SUI A	Protokol Numarası	36470765
Cinsiyeti	Erkek	Çekim Tarihi	10/03/2025 09:53
Doğum Tarihi	21.08.1988 /	Rapor Onay Tarihi	10.03.2025 10:20
LOINC Kodu	24558-9-Abdomen US	Tetkiki İsteyen Servis	HEMATOLOJİ 4 MRK
Erişim Numarası	FDJ28603320	Tetkiki İsteyen Hekim	Uzm.Dr. HAMZA SÜMTER
Tetkikin Adı	Abdomen Us, Tüm	Tetkik Yapıldığı Yer	Kurum İçi
Randevu Bilgisi	10/03/2025 09:55	İstem Tarihi	07.03.2025 14:13
TC Kimlik No	*****		

Klinik Bilgi

Tanı Bilgisi D75.9-KAN VE KAN YAPICI ORGANI ARIN HASTALIĞI, TANIMLANMAMIŞ

İstem Nedeni Abdomen Us, Tüm

Sayın Meslektaşım,

Hastanızın Tüm Batın US incelemesinde;

Hasta nefes inkooperasyonu nedeniyle inceleme suboptimaldir.

Karaciğer boyutu uzun ekseninde normal sınırlarda ölçülmüştür. Kenarları düzenlidir.

Karaciğer interkostal aralıktan suboptimal değerlendirilmiştir. İzlenebildiği kadarıyla;

Karaciğer parankim ekosu grade 1-2 hepatosteatoz ile uyumlu olarak artmıştır.

Intrahepatik damarsal yapılar, İHSY' leri ve koledok normal genişliktedir.

Safra kesesinin yerleşim yeri, şekli, duvar kalınlığı normal olup, içerisinde patolojik eko saptanmamıştır.

Dalak boyutu ve parankim eko yapısı normaldir.

Pankreas boyutu, ekosu izlenebilen traselerde normal görülmüştür.

Her iki böbrek boyutları normaldir. Parankim ekolarında patoloji saptanmamıştır.

Korteksleri düzenlidir. Pelvikalisiyel sisteme ait patoloji izlenmedi.

Mesane homojen sonolusent görünümündedir, konturu düzenlidir.

Prostat boyutları normal izlenmiştir.

Batında serbest sıvı bulunmamaktadır.

Saygılarımla.

Abdurrahman Nafiz Curman Cad. Fıyılmaz-Sarıaya İstanbul Eğitim ve Araştırma Hastanesi

Tel: +90 212 459 60 00 Fax: +90 212 459 67 30 Web: <http://www.istanbulcah.saglik.gov.tr> E-posta: info@istanbulcah.gov.tr

Raporu Yazan Kullanıcının Kodu ROKUR

Raporu Veren Birim Telefonu 0

Tarih: 10.03.2025 Ip Adresi: 10.231.241.73

Mac Adresi: 00505686853C



RADYOLOJİ SONUÇ RAPORU

Adı Soyadı	ALBI SULFA	Protokol Numarası	36472765
Cinsiyeti	Erkek	Çekim Tarihi	10/03/2025 09:53
Doğum Tarihi	21.08.1988 /	Rapor Onay Tarihi	10.03.2025 10:20
LOINC Kodu	24558-9-Abdomen US	Tetkiki İsteyen Servis	HEMATOLOJİ 4 MRK
Erişim Numarası	FDJ28603320	Tetkiki İsteyen Hekim	Uzm.Dr. HAMZA SÜMTER
Tetkikin Adı	Abdomen Us, Tüm	Tetkiki Yapıldığı Yeri	Kurum İçi
Randevu Bilgisi	10/03/2025 09:55	İstem Tarihi	07.03.2025 14:13
TC Kimlik No	*****		

SONUÇ :

Sonuç Onay
Ass.Dr. FATMA NUR BİLGİN

Dip.Tesc.No:255801

Uzman Onay
Uzm.Dr. HÜSAMETTİN ALPER
KİMYONOK
Radyoloji

Dip.Tesc.No:105114

* Bu rapor Uzm.Dr. HÜSAMETTİN ALPER KİMYONOK(Radyoloji)Dip.Tesc.No:105114 tarafından Onay Tarihi: 10.03.2025 10:20 tarih ve saatinde elektronik olarak imzalanmıştır.

Abdullahman Nafiz Gürman Cad. Etyemez-Samatya İstanbul Eğitim ve Araştırma Hastanesi

Tel: +90.212 459 60 00 Fax: +90.212 459 62 30 Web: <http://www.istanbuleah.saglik.gov.tr> E-posta: info@istanbuleah.gov.tr

Raporu Yazdıran Kullanıcının Kodu ROKUR

Raporu Veren Birim Telefonu 0

Tarih:10.03.2025 İp Adresi:10.231.241.73

Sayfa 2/5

Mac Adresi:005056B6853C

RADYOLOJİ SONUÇ RAPORU

Adı Soyadı	ARBI SULU	Protokol Numarası	36472765
Cinsiyeti	Erkek	Çekim Tarihi	10/03/2025 09:53
Doğum Tarihi	21.08.1988	Rapor Onay Tarihi	10.03.2025 10:20
LOINC Kodu	24558-9-Abdomen US	Tetkiki İsteyen Servis	HEMATOLOJİ 4 MRK
Erişim Numarası	FDJ28603320	Tetkiki İsteyen Hekim	Uzm.Dr. HAMZA SÜMİTER
Tetkikin Adı	Yüzeyel Doku Us	Tetkiki Yapıldığı Yer	Kurum İçi
Randevu Bilgisi	10/03/2025 09:55	İstem Tarihi	07.03.2025 14:13
TC Kimlik No	*****		

Klinik Bilgi

Tanı Bilgisi D75.9-KAN VE KAN YAPICI ORGANI ARIN HASTALIĞI, TANIMLANMAMIŞ

İstem Nedeni Yüzeyel Doku Us

Sayın Meslektaşım,

Hastanızın yönelik yapılan Yüzeyel US incelemesinde;

Inguinal bölgede sağda büyüğü 9x8 mm boyutunda, solda büyüğü 12x6 mm boyutunda yağlı hilusu belirgin reaktif görünümde lenf nodu izlenmiştir.

Saygılarımla

SONUÇ :

Sonuç Onay
Ass.Dr. FATMA NUR BİLGİN
Dip.Tesc.No:255801

Uzman Onay
Uzm.Dr. HÜSAMETTİN ALPER
KİMYONOK
Radyoloji

Dip.Tesc.No:105114

* Bu rapor Uzm.Dr. HÜSAMETTİN ALPER KİMYONOKRadyolojiDip.Tesc.No:105114 tarafından Onay Tarihi: 10.03.2025 10:20 tarih ve saatinde elektronik olarak imzalanmıştır.

SAGLIK BAKANLIĞI
İSTANBUL SAĞLIK MÜDÜRLÜĞÜ
İSTANBUL EĞİTİM VE ARASTIRMA HASTANESİ
LABORATUVAR SONUÇ RAPORU



Doğum Tarihi / Doğum Yeri	ALBİSİN	Protokol / Dosya / İşlem No:	36472765 / 5271380		
Yaş / Cinsiyet	36 / ERKEK	Doğum Tarihi / Cinsiyet:	21.08.1988 / ERKEK / 36		
Rapor Numarası:	177397.155.36472765.2025				
TIBBİ BİYOKİMYA		Son Polikliniği: HEMATOLOJİ 4 MRK	Lab. Ruhsat No: 502/01		
HEMATOLOJİ		Numune: 100381826942 KAN Tetkik İstemi Zamanı: 07/03/2025 14:14	Num. Kabul Zamanı: 10/03/2025 11:43		
Tetkik istemi: Hemide HAMZA SÜMTEK HEMATOLOJİ MRK		Muntne Alınış Zamanı: 10/03/2025 09:34	Uzman Onay Zamanı: 10/03/2025 09:52		
Tetkik Adı:	Sonuç	Durum	Birim	Referans Aralığı / Karar Sınırı	Önceki Sonuçlar
Hb	50.1		g/dL	12-16	29.7
Hct	31.5		%	32-36	33.2
Kritik	46.9		%	35-56	45.5
Kritik	14.1		%	11-16	14.2
SRBC	10.06	Y	10 ⁹ /L	2-7	8.27
LYM	5.33	Y	10 ⁹ /L	0.8-4	6.25
PLT	0.21		10 ⁹ /L	0.02-0.5	0.35
MPV	0.22		10 ⁹ /L	0.12-1.2	0.88
PdV	0.02		10 ⁹ /L	0-0.10	0.03
SRBC%	61.3		%	50-70	52.4
LYM%	12.3		%	20-40	39.6
PLT%	1.3		%	0.5-5	1.2
MPV%	4.7		%	3-12	5.6
PdV%	0.2		%	0-1	0.2
MPV	13.7	Y	fL	6.5-12	13.8
PLT	0.358	Y	%	0.108-0.282	0.335
PDW	16.6		%	15-17	16.7
RDW	11.05		%	10-16	10.5
RDW	0.1		%	0-0.6	0.2
SRBC sayım	0			0-0	0
KRBC%	0		%	0-0	0
PLR	51.5	Y	%	11-45	52.4
PLR	1.89			0.00-3.13	1.32

Genel Açıklama / Yorum:

Lab. Uzmanı Onay

Mehmet Nuri Akrürk

Lab. Uzman Onay

Mehmet Nuri Akrürk

Rapor Revizyon No: 1 / 10/03/2025 09:52

İSTANBUL İL SAĞLIK BAKANLIĞI
İSTANBUL İL SAĞLIK MÜDÜRLÜĞÜ
S.B.E. İSTANBUL EĞİTİM VE ARAŞTIRMA HASTAHANESİ
LABORATUVAR SONUÇ RAPORU



İstekçiyi / İsteyeni		ALBÜMİN		Protokol / Dosya / İşlem No:		36472763 / 3271380	
Referans		ALBÜMİN		Doğum Tarihi / Cinsiyeti:		21.08.1988 ERKEK / 36	
Rapor Numarası:		177297.155.36472763.2025					
TİBBİ BİYOKİMYA		Son Poliklinik: HEMATOLOJİ 4 MRK		Laboratuvar Ruhsat No:		502/01	
HEMATOLOJİ		Numune: 100381826942 KAN Tetkik İstem Zamanı:		07/03/2025 14:15		Num.Kabul Zamanı:	
İstekçi İsteyen: Uzm.Dr. HAMZA SÖMTER HEMATOLOJİ 4 MRK		Numune Alınma Zamanı:		10/03/2025 09:33		Uzman Onay Zamanı: 10/03/2025 11:09	
Tetkik Adı:		Sonuç	Durum	Birim	Referans Aralığı / Karar Sınırı		Önceki Sonuçlar
Kolesterol		0.93		mg/dL	0.67-1.17		0.88
LDL		47.7		mg/dL	17-43		35.0
HDL		3.0		mg/dL	3.3-7.2		
Trig		20		U/L	0-50		30
ALT		30		U/L	0-50		28
AST		150.4		U/L	0-248		154.7
Total Protein		79.6		g/L	66-83		70.5
Albumin		49.4		g/L	35-52		45.6
Total Glikoz		0.63		mg/dL	0.5-1.2		
Kalsiyum		10.0		mg/dL	8.8-10.6		8.8
Düzeltilmiş Kalsiyum serum kalsiyum+0.8 (4 serum albumin 10)		10		mg/dL	8.8-10.6		8.8
Sodyum		140.6		mmol/L	136-146		
Potasyum		4.5		mmol/L	3.5-5.1		4.8
CRP, mikrobiyotik		6.8	Y	mg/L	0-5		6.3
CRP, C-REACTİVE PROTEİN		105.24		mg/dL/25 ml	> 60		110.51

İzlenim ve Yorum:

Lab. Uzmanı Onay

Özlem Demirelce

Lab. Uzman Onay

Uzm.Dr. Özlem Demirelce
Tıbbi Biyokimya

Rapor Rezervasyon No: 1003/2025 11:09

TİBBİ BİYOKİMYA		Son Poliklinik: HEMATOLOJİ 4 MRK		Laboratuvar Ruhsat No: 502/01		
HEMATOLOJİ		Numune: 100381826942 KAN Tetkik İstem Zamanı : 07/03/2025 14:14		Num.Kabul Zamanı : 10/03/2025 11:43		
İstekçi İsteyen : Uzm.Dr. HAMZA SÖMTER HEMATOLOJİ 4 MRK		Numune Alınma Zamanı : 10/03/2025 09:34		Uzman Onay Zamanı : 10/03/2025 09:52		
Tetkik Adı :		Sonuç	Durum	Birim	Referans Aralığı / Karar Sınırı	Önceki Sonuçlar
WBC		16.39	Y	10 ⁹ /L	4-10	15.78
RBC		5.44		10 ¹² /L	4-5.5	5.39
HGB		16.5	Y	g/dL	12-16	16.0
HCT		47.1		%	40-54	48.2
PLT		262		10 ⁹ /L	100-400	242
RDW		13.7		%	80-100	89.4

Alınanlar: Nispetiye Caddesi, Beşiktaş/İstanbul Eğitim ve Araştırma Hastanesi

Tel: +90 212 459 60 00 Fax: +90 212 459 62 30

Web Adresi: <http://www.istanbulilhsaglik.gov.tr>

E-posta: info@istanbulilhsaglik.gov.tr



Laboratory Networks

Laboratori mjekësor në Q.S.U. "Nënë Tereza"

Fletë Biopsie Për Ekzaminimin Histopatologjik

Pacienti : ALBI SULA
Kodi pacientit : 648336
Gjinia : M
Moshë : 35 (vjeç)

Numër pranimit : AR00035501
Data e pranimit : 03.06.2024 09:00:26
Data e miratimit : 05.06.2024 10:00:37
Referuesi : Helidon Nina
Spitali : Q.S.U. "Nënë Tereza" Tiranë --> Kl. Kirurgji
Onkologjik

Nr. i biopsisë 6900/24

Të Dhëna Klinike/Biopsi
e Mëparshme (Nr. Data): adenopati aksilare per determinim

Diagnoza
Klinike: IHC

Përshkrimi
Makroskopik: Ekzaminim imunohistokimik (IHC)

Kampionoi: Laboratori QSUT

Përshkrimi
Mikroskopik: Ne ngjyrimet IHC lezioni paraqitet: CD20(+)pozitiv ne zonat B, CD5(+)pozitiv ne zonat T,
CD10(-)negativ, BCL2(-)negativ ne qendra gjermnative, BCL6(+) ne qendrat gjermnative.

Konkluzion: Ky profil imunohistokimik (IHC) eshte me teper ne favor te nje lezioni reaktiv, por per shkak te artefakteve nga pergatitja teknike, rekomandohen korrelimet kliniko-laboratorike.

Regjistroi: E.K

Kodi ICDO:

IHC 50% (1), IHC 25% (5).

Mjeku ekzaminues

Dr. Sc. Eriselda Kurushi

Drejtues Teknik i Laboratorit

Prof. Dr. Majlinda Ikonomi



Laboratory Networks

Laboratori mjekësor në Q.S.U. "Nënë Tereza"

Fletë Biopsie Për Ekzaminimin Histopatologjik

Pacienti :	ALBI SULA	Numër pranimi :	AR00030219
Kodi pacientit :	648336	Data e pranimi :	25.04.2024 11:09:18
Gjinia :	M	Data e miratimit :	09.05.2024 15:27:05
Mosha :	35 (vjeç)	Referuesi :	Helidon Nina
		Spitali :	Q.S.U. "Nënë Tereza" Tiranë -> K. Kirurgji Onkologjik

Nr. i biopsisë 6900/24

Të Dhëna Klinike/Biopsi
e Mëparshme (Nr. Data):

Diagnoza
Klinike: Adenopati aksilare dexter për determinim

Përshkrimi
Makroskopik: Në kontener gjenden dy fragmente inodore 5x3 dhe 3x3cm me konsistencë pak të shtuar dhe me
prani të disa limfonodujve 3A

Kampioni: I.P

Përshkrimi
Mikroskopik: Materiali i ekzaminuar përbehet kryesisht nga ind adipoz ku u evidentuan 5 (pesë) limfonoduj me
ndryshime probabilisht reaktive.
REkomandojmë korrelimet klinike ose verifikimin IHC

Konkluzioni: Materiali i ekzaminuar përbehet kryesisht nga ind adipoz ku u evidentuan 5 (pesë) limfonoduj me
ndryshime probabilisht reaktive.
REkomandojmë korrelimet klinike ose verifikimin IHC

Regjistroi: E.K

Kodi ICDO:

H 1-3 (1).

Mjeku ekzaminues
Dr. Sc. Eriselda Kurushi

Drejtuues Teknik i Laboratorit
Prof. Dr. Majlinda Ikonomi

Emri mbiemri: Albi Sula
Moshë: 35 vjeç
Data e ekzaminimit: 05.02.2024

CT- Total Body

Teknika e ekzaminimit: Realizuar me prerje 2.5 mm, me kiv.

Crani: Pa lesione ne fosa crani posterior. Cisternat bazale te lira. Pa lesione evidente supratentoriale. Pa perforcime patologjike pas kiv. Ventrikujt ne linjen mediane. Sinuset paranasale te lira. Cellulat mastoide ne norme. Pa lesione kockore.

Cervikal: limfonoduj latero-cervikal ne nivelin e III dhe te IV-te bilaterale, me i madhi sinister me dm 14 x 10 mm. Fossat supra et infra clavikulare te lira. Gl thyroide normal.

Thorax: Mediastini me vendosje centrale. Cor me dimensione te ruajtura. Pa likid perikardial. Aorta me kaliber 30 mm, kontrastim prezente. Trunkusi pulmonare dhe arteriet pulmonare kryesore me dimensione te ruajtura. Pa kontrastim prezente.

Limfonodul para-trakela deri ne 8 mm. Axilat bilateralishte me limfonoduj me hilus adipoz ne brendesi, me i madhi dexter me dm 24 x 9.3 mm.

Trakea dhe bronket kryesore te lira.

Te dy fushat pulmonare me ndryshime intersticiale difuze ne terren te ndryshimeve inflamatore kronike. Pa lesione nodulare.

Pa likid te lire ne hapësirat pleurale bilaterale.

Abdomen: Hepari me konture te ruajtura, me dimension C-C-13 cm, me infiltrim adipoz grade e III.

Pa lesione fokale. Pa perforcime patologjike pas kiv.

Kolecista johidroptike, pa imazh per kalkul kalcike ne brendesi.

Rruget biliare intra dhe ekstrahepatike te padilatuara. Koledoku me kaliber normal.

Pankreasi me dimensione et strukture normale. Pa lesione fokale. Pa zgjerim te duktusit pankreatik.

Lieni me dimensione et strukture normale.

Aorta me kaliber deri ne 28 mm, kontrastim prezente. Aksi porto-spleno-mezenterial me kontrastim prezent.

Glandula surrenale dexter. **Nodus surrenale sinister me dm 14 mm.**

Te dy renet me dimensione dhe parenkime normale, pa zgjerim te sistemit pielokalicien. Pa kalkul.

Ureteret jo te dilatuar.

Blazeri urinare e distenduar, parete te rregullta.

Vezigjela me dm normal.

Trakti GI pa lesione skanerike sinjifikative.

Pa limfonoduj te zmadhuar para-aortal et pelvik. Limfonoduj ingjunal bilaterale me hilus ne brendesi me dm me i madhi sinister me dm 21 x 12 mm.

Pa likid te lire ne abdomen.

Pa lesione agresive kockore.

Dr. Eni Mehmeti
Mjeke radiologe

Rivleresohen serish markues te Semundjeve Infektive :

HIV -Negativ, HBsAg-negativ, Anti HBcIgM-Negativ, Anti HCV-Negativ,
HAV ab IgM -negativ, Rubeola IgM -Negativ, CMV IgM,IgG -Negativ,
Toxo IgM,IgG -Negativ,

Analiza Hormonale

TSH ,Ft3, Ft4, Anti TPO - Vlera brenda normes

Hormonet : LH ,FSH, Prolaktine , Bhcg - ,CEA - NEGATIV ,AFP - Vlera brenda normes

CA 12-5 ,Ca 19-9,CA 15-3,Total PSA,Free PSA - Vlera brenda normes

Free bhcg- NEGATIV

Teste Immunologjike

Anti CCP, ANA, Anti DNA , ENA ,MPO, PR3 -Vlera brenda normës

Ne hospitalizimin e fundit ne Spitalin Infektiv evidentohet ne :

Hemocitograme :persistence e leukocitozes, neutrofilise , limfocitozes dhe monocitozes
(WBC 16.900, Neu 9.6 K/uL, Limfo 6.1 K/uL, monocite 0.9 K/uL)

Nderkohe ekzaminime te tjera si :

1.Imunofenotipizimi Leukocitar

2.Paneli I hormoneve te tiroides

3.Elektroforeza e proteinave

Nuk evidentuan ndryshime sinjifikante ne vlera ne raport me ekzaminimet e meparshme

Informacioni i mesiperme i dergohet Komisionit Ndërsptalor per vleresim te metejshem.

Mjeku Kurues

Dr. Sh.M. Nevlia Kryemadhi



Mjeku Kurues

Dr. Edlira Petoshati



SHËRBI I SHËRBIMIT INFJEKTIV

PROF. NAJADA COMO



Te perktihet dhe
notetohet. Te perktihet
ne gjeihen Angleze.
- 1 Fotokopje e
pasaportës së
pacientit



K.A.E. SHQIPËRISE

ISË DHE MBROJTJES SOCIALE
UNIVERSITARE "NËNË TEREZA" TIRANË

ADMINISTRIMIT TË INTEGRUAR TË SPITALIT INFJEKTIV

Nr. ____ Prot.

Tiranë, më 01.11.2024



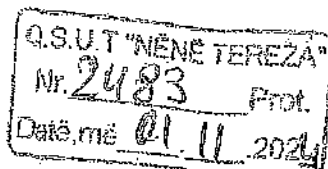

Lënda: Vlerësimi i rastit të pacientit A.Sula

Drejtuar: Komisionit Mjekësor Ndërspitalor

DREJTORIT TË PËRGJITHSHËM
PROF. ASC. ALMA CANI

Për dijeni: ZV/DREJTORIT
ZNJ. ARJANA STRAKOSHA

Informacion mjekësor

Pacienti Albi Sula, i datelindjes 21/08/1988, aktualisht është i hospitalizuar ne Spitalin Infektiv me diagnozë: Gjendje febrile me limfadenopati. Ne hospitalizim pacienti referon nje histori 4-5 javore me temperaturë, asteni, anoreksi dhe mialtralgji.

Anamneza e sëmundjes, sipas të dhënave të detajuara të dhëna nga pacienti, fillon para 2 vitesh (Prill 2022) në terren të limfadenopatisë dhe leukocitozes persistente ne ekzaminimet laboratorike.

VITI 2022

Ekzaminimet e para laboratorike te pacientit realizohen ne kushtet e nje Sindromi Febril Akut te shoqëruar ne disa hemograma te njepasnjeshme me leukocitoze.

Ne daten 09.04.2022 realizohet hemograma e pare e cila evidenton : WBC 20.15×10^3 , Neu 64.7%, PLT 286×10^3 dhe e perseritur ne daten 21.06.2022 pas antibiotikoterapise evidenton serish leukocitoze persistente me WBC 19.68×10^3 , Neu 63 %, PLT 234×10^3

VITI 2023

Ne vitin 2023 vijon vleresimi laboratorik nga Hematologu i cili evidenton se ne Hemograme persiston leukocitoza (30.01.2023)

Ne daten 16.03.2023 realizohet biopsi me ekzaminimin histopatologjik : CD 20 + ,CD3 +, CD5 +,CD34 +, Td + < 5%,MPO + ,CD 23 + dhe konkludon se:

Ky profil imunohistokimik nuk mbështetet ne diagnozen e nje infiltrimi limfoid

Nderkohe , vleresohet edhe per markues te rendesishme te Patologjive Infektive si dhe plotesohet gjithashtu me imazheri (EKO te stacioneve limfatike)

30.05.2023 Serologji per Hepatite : HbsAg Negativ, Anti HCV - Negativ, HIV (1+2) – Negativ dhe Sifiliz -Negativ

27.09.2023 Eko e qafes: Limfonoduj laterocervikal dexter me madhesi deri 2cm dhe laterocervikal sinister me madhesi deri 1.8 cm. Glandula thyroidea me kiste deri ne 0.4 cm ne lobi dexter dhe dy kiste 0.5 cm ne lobin sinister.

11.10.2023 (rivleresohet me Eko region cervikalis por pa ndryshime)

Nderkohe ne Hemograme persiton leukocitoza 17.7×10^{-3} (pa anemi , pa trombocitopeni)

VITI 2024

Vleresimet e para ne Vitin 2024 fillojne me ekzaminimet imazherike :

CT total body (05.02.2024) : Limfonoduj laterocervikale ne nivelin e trete dhe te katert bilateral (me i madhi sinister me diameter 14×10 mm) Limfonodul paratrakealderi ne 8 mm, axillat bilateralisht me limfonoduj me hilus adipoz ne brendesi (me i madhi dexter me diameter $24 \times 9,3$ mm) Te dy fushat pulmonare me ndryshime intersteciale difuze ne terren te ndryshimeve inflamatore kronike. Nodus surenal sinister me diameter 14 mm. Limfonoduj inguinal bilateral me hilus ne brendesi, (me i madhi sinister, me diameter 21×12 mm)

Ne datat 25.04.2024 dhe 03.06.2024 realizohen dy ekzaminime biopsie per ekzaminim histopatologjik dhe rezultojne ne dt 28.06.2024

Imunofenotipizim leukocitar : (MIELOGRAME)

1 % probablisht limfoblaste

0.8% probablisht mieloblaste

7% probablisht hematogone

Popullata limfoide perben 14% teqelizave

Seria granulare (62%) paraqitet me granularitet normal

Popullata monocitare perben 3% te gjithe qelizave

Sera e kuqe perben 12% te gjithe qelizave

PERGJIGJA E MIELOGRAMES

Blaste 2%

Promielocyte 1%

Mielocyte neutrofile 10%

Metamielocyte neutrofile 10%

Metamielocyte eozinofie 2%

Shkopinj neutrofile 20%

Segmente 14%

Eozinofile 3%

bazofile 1%

Limfocyte 11%

Monocyte 2%

Normoblaste 12%

Normoblasteoksifile 11%

Qelplazmatike 1%

Raporti MLE 3:1 dhe aparati megakariocitar prezent

Hemocitograme :Persiston leukocitoza (17.9×10^{-3})

PCR 0.66

Elektforeze e proteinave – Te gjitha vlerat brenda normes

Në ekzaminimin me ultratinguj të abdomenit të pacientit tuaj:

Për shkak të bashkëpunimit respirator nën optimal, ekzaminimi është gjithashtu nën optimal.
Madhësia e mëlçisë u mat brenda kufijve normale në aksin e gjatë. Kufijtë e saj janë të rregullt.
Ekokarakteristika e parenkimës së mëlçisë është e rritur, në përputhje me steatozën hepatike gradë 1-2 (mëlçi e dhjamosur).
Strukturat vaskulare intrahepatike, venat hepatike (HV) dhe rrugët biliare janë me gjerësi normale.
Pozicioni, forma, trashësia e murit të fshikëzës së tëmthit janë normale, dhe nuk u vu re ndonjë ekonormalitet patologjik brenda saj.
Madhësia dhe ekotekstura e parenkimës së shpretkës janë normale.
Madhësia dhe ekotekstura e pankreasit në zonat e dukshme duken normale.
Të dy veshkat janë me madhësi normale. Nuk u konstatua ndonjë patologji në ekoteksturën e parenkimës.
Korteksët duken të rregullt. Nuk u pa ndonjë patologji në sistemin pielokaliceal.
Fshikëza urinare paraqitet homogjenisht anekoike (e pastër), dhe konturet e saj janë të rregullta.
Prostata është me madhësi normale.
Nuk u detektua lëng i lirë në abdomen.

U vunë re nyje limfatike të zmadhuara në të dy zinxhirët cervikalë:

Në anën e majtë, në nivelin 2, një nyje limfatike 16x6 mm me pamje reaktive dhe hilum dhjamor të theksuar.

Në anën e djathtë, në nivelet 2-3, një nyje limfatike 13x9 mm, gjithashtu me pamje reaktive dhe hilum dhjamor të theksuar.

Nuk u zbuluan nyje limfatike patologjike në asnjë nga regjionet aksilare, brenda kufijve sonografikë.

Në regjionin inguinal u vunë re nyje limfatike të zmadhuara:

Në anën e djathtë, me përmasa 9x8 mm

Në anën e majtë, më e madhja me përmasa 12x6 mm

Të dyja nyjet limfatike kanë pamje reaktive me hilum dhjamor të theksuar.

Përmbledhje:

Pacient i huaj

U vlerësua për diagnozën LAP.

U detektua LAP reaktive në ekzaminimin me ultratinguj.

Në ndjekje. Pacienti është në gjendje hipokondriake.

U vlerësua nga ekipi ynë.

In the Abdomen ultrasound examination of your patient:

Due to suboptimal respiratory cooperation, the examination is suboptimal.

- The size of the liver was measured within normal limits in the long axis. Its borders are regular.
- The liver parenchyma echotexture is increased, compatible with grade 1-2 hepatosteatorosis (fatty liver).
- Intrahepatic vascular structures, hepatic veins (HV) and bile ducts are of normal width.
- The gallbladder's position, shape, wall thickness are normal, and no pathological echo was detected inside.
- The spleen size and parenchyma echotexture are normal.
- The pancreas size and echo in visible areas appear normal.
- Both kidneys are of normal size. No pathology was detected in the parenchymal echotexture.
- Cortices appear regular. No pathology was seen in the pelvicalyceal system.
- The urinary bladder appears homogeneously anechoic (clear), and its contour is regular.
- The prostate is of normal size.
- No free fluid was detected in the abdomen.

Enlarged lymph nodes were observed in both cervical chains:

- On the left side, at level 2, a 16x6 mm lymph node with a reactive appearance and prominent fatty hilum was noted.
- On the right side, at levels 2-3, a 13x9 mm lymph node, also with a reactive appearance and prominent fatty hilum, was observed.

No pathological lymph nodes were detected in either axillary region within sonographic limits.

In the inguinal region, enlarged lymph nodes were observed:

- On the right side, measuring 9x8 mm
- On the left side, the largest measuring 12x6 mm
- Both lymph nodes have a reactive appearance with a prominent fatty hilum.

Permbledhja

Foreign patient

Evaluated for LAP diagnosis.

Reactive LAP was detected on ultrasound.

Followed up. The patient is in a hypochondriacal state.

Evaluated by our team.



Laboratory Networks

Laboratori mjekësor në Q.S.U. "Nënë Tereza"

LDI 005 23.06.22

Pacienti: **ABT Sulg**
 Vite moshë: **1989**
 Gjinia: **V**
 Moshë: **33**
 Numri i provës: **4100310521**
 Data e pranimit: **30.07.2025 09:53:11**
 Data e marrimit: **30.07.2025 09:29:58**
 Referencat: **Nëse e keni (Xhytyk)**
 Spitali: **Q.S.U. "Nënë Tereza" Tiranë - 40**
 Referencat: **Referencat**

Parametri	Referencat (mg/dL)	Referencat (U/L)	Referencat (mg/dL)	Referencat (mg/dL)	Referencat (mg/dL)	Referencat (mg/dL)
Glukozë	70-100	100-150	100-150	100-150	100-150	100-150
Ureë	2.5-7.5	10-20	10-20	10-20	10-20	10-20
Kreatininë	0.6-1.2	0.7-1.2	0.7-1.2	0.7-1.2	0.7-1.2	0.7-1.2
Acid urik	0.1-0.5	0.1-0.5	0.1-0.5	0.1-0.5	0.1-0.5	0.1-0.5
Asotazë	1.0-2.0	1.0-2.0	1.0-2.0	1.0-2.0	1.0-2.0	1.0-2.0
Alb. total	3.5-5.0	3.5-5.0	3.5-5.0	3.5-5.0	3.5-5.0	3.5-5.0
AST-ASOT	10-40	10-40	10-40	10-40	10-40	10-40
AST-ASOT	10-40	10-40	10-40	10-40	10-40	10-40
AST	10-40	10-40	10-40	10-40	10-40	10-40
LDH	100-250	100-250	100-250	100-250	100-250	100-250
CRP	0-10	0-10	0-10	0-10	0-10	0-10
Elektrolit						
Na ⁺ - Natrium	135-145	135-145	135-145	135-145	135-145	135-145
K ⁺ - Kalium	3.5-5.1	3.5-5.1	3.5-5.1	3.5-5.1	3.5-5.1	3.5-5.1
Cl ⁻ - Klor	95-107	95-107	95-107	95-107	95-107	95-107

Referencat

Referencat gjenden në tabelat e referencave të laboratorit.

Vlerat e laboratorit
 Dr. Helena Lame

Drejtori Teknik / Laboratorit
 Dr. Sc. Irina Korta

[Signature]

Vlerat e laboratorit gjenden në tabelat e referencave të laboratorit.

Laboratory Networks Address: Q.S.U. "Nënë Tereza" Tiranë, Tel: 041 111 111, E-mail: info@laboratorynetworks.com
 Data e marrimit: 30.07.2025

Page 1 of 1



Laboratory Networks
Laboratori mjekësor në Q.S.U. "Nënë Tereza"

LD 1005 23.06.22

Pacienti:	Albi Suly	Numër pranimit:	0100414320		
Kodi pacientit:	587155	Data e pranimit:	20.07.2025 08:53:11		
Gjini:	M	Data e marrimit:	20.07.2025 09:19:12		
Veshë:	0450	Referues:	Najada Cemo (Krye-m)		
		Gjatë:	Q.S.U. "Nënë Tereza" Tiranë - XI Infektive 1		
Emri i testit	Rezultati / Njësia	Vlerësimi	VI Referente	Materiali / Metoda	Lab.
Gjaka Komplet					
Serja e kuqe			4.4 - 5.9	WB-EOTA	103
REU	$4.36 \times 10^9/L$			Flow Cytometry	
Hgb	13.0 g/dL		13 - 17	WB-EOTA	103
HCT	45.2 %		42 - 52	WB-EOTA	103
HCV	93.9 fL		88 - 103	WB-EOTA	103
MCH	35.9 pg		27 - 34	WB-EOTA	103
MCHC	35.5 g/dL		32 - 36	WB-EOTA	103
RDW	12.9 %		10.8 - 14	WB-EOTA	103
Serja e bardhe					
WBC	16.0 K/uL	1 Larte	4 - 10.5	WB-EOTA	103
Neutrophils (Absolute)	8.4 K/uL	1 Larte	1.6 - 7.50	WB-EOTA	103
Lymphocyte (Absolute)	6.3 K/uL	1 Larte	1 - 4.72	WB-EOTA	103
Monocyte (Absolute)	0.8 K/uL		0.12 - 0.84	WB-EOTA	103
Eosinophile (Absolute)	0.2 K/uL		< 0.52	WB-EOTA	103
Basophile (Absolute)	0.2 K/uL	1 Larte	< 0.1	WB-EOTA	103
Neutrophils	52.4 %		40 - 72	WB-EOTA	103
Lymphocyte	38.5 %		25 - 45	WB-EOTA	103
Monocyte	5.25 %		2 - 9	WB-EOTA	103
Eosinophile	1.3 %		< 5	WB-EOTA	103
Basophile	< 0.3 %		< 1	WB-EOTA	103
Trombocytes					
PLTs	391 K/uL		150 - 400	WB-EOTA	103
PDW	14.4 fL		8.5 - 25	WB-EOTA	103
MPV	11.9 fL	1 Larte	7.2 - 11	WB-EOTA	103

Konstatim mjekësor

Mjekës Laborant
Gr. Helena Luma

Onjues Teknik Laborant
Dr. Sc. Irena Karita

Q.S.U. "Nënë Tereza" Laboratori

Laboratory Networks - Q.S.U. "Nënë Tereza" Tiranë Tlf: 064511220 E-mail: info@laboratorynetworks.com

Page 1 of 2



Qendra e Klinikave të Specializuara
Bulevardi "Zhan D'Ark" Rruga "Fadil Rada" 1010, Tiranë SHQIPËRI
0692300260

EFIKRIZË PËRMELEDHËSE

Për t'u përdorur kudo që të nevojitet

ALEI

SULA

21.08.1988

Vendlindja Tiranë

Vendbanimi: L2 Tiranë

Kontakt:0692300260

Pacienti Albi Sula është trajtuar nga ana jonë për Çrregullimi i somatizimit. Fillimi i sëmundjes daton që në moshën 20 vjeçare (2009).

Fillimisht ankesat e tij ishin me natyrë obsesive kompulsive përkatësisht me mendime obsesive të përsëritura të cilat ishin thuajse të pakontrollueshme që shoqëroheshin me sjellje kompulsive dhe ankth të cilat ndikonin dukshëm në funksionimin e përgjithshëm.

Të gjitha ekzaminimet rutinore dhe funksionimi neurologjik rezultonin normal. Eshtë trajtuar me antidepressivë nga të cilët më rezultativ ka qenë Clomipramina (Anafranil në doza terapeutike optimale deri 150 mg në ditë dhe situata erdhi në përmirësim të dukshëm dhe me përmirësim të gjëndjes filloi punë dhe funksiononte normalisht pa probleme .

Në muajin Shtator 2022 papritmas pacienti u përkeqësua si rezultat i një folikuliti, u shfaqën simptomat e dhimbjeje të tepruara , pacienti u fokusua me shumë në simptomat fizike se sa në sjelljet kompulsive që kish patur dikur.

Pacienti vazhimisht shpreh shqetësime të pandërprera mbi shëndetin e tij, frikë se mos vdes apo vuan nga një sëmundje serioze.

Para tre vitesh me theksimin e simptomave të dhimbjes psikologjike iu rekomandua switch off nga Anafranil në Duloxetinë. Nga ekzaminimi rutinë në atë kohë rezultonte një leukocitozë e moderuar por konstante dhe për këtë iu rekomadua një konsultë hematologjike.

Që nga ajo kohë nuk ka marrë asnjë lloj mjekimi psikotrop (siç referon vetë pacienti) as nga ana jonë as nga ndonjë psikiatër tjetër.

Që prej tre vitesh pacienti ka kryer kontrolle dhe ekzaminime të ndryshme në systemin shëndetsor për ankesat e tij.

Bulevardi "Zhan D'Ark" Rruga "Fadil Rada" 1010, Tiranë SHQIPËRI

Tel : +355 4 2400669 Mobile: 0355 068 2396287

sadikhajla@gmail.com

www.klinikavenis.com

Bazuar në kriteret diagnostike që përputhen me kohëzgjatjen prej më shumë se gjashtë muajsh.

simptomat fizike prezente me predominim të dhimbjes dhe shqetësimeve që dëmtojnë dukshëm funksionimin, ankthi i tepruar dhe persistent, amplifikimi i mendimeve negative në lidhje me rrezikun e vdekjes nga një sëmundje serioze (se mos më gjen gjë sipas tij) si dhe sjelljet e përsëritura në lidhje me simptomat na bën të konkludojmë në diagnozën :

Çrregullimi i somatizimit F 45.9 (Kodi DSM 5)

REKOMANDIME:

1. Duloxetinë 30-60 mg maksimumi 120 mg në varësi të gjendjes (për ankthin humorin dhe dhimbjet)
2. Pregabalinë 75-300 mg) në varësi të gjendjes (për dhimbjet)
3. Përdorim afatshkurtër benzodiazepinash (për qetësimin e ankthit)
4. Mbështetje psikoterapeutike

I rekomandohet psikiatrii të zonës së mbulimit, për shkak se atje mundet të ketë mbështetje multidisciplinare .

Për klinikën mjekësore VENIS

Tiranë më, 19.05.2023

Bulevardi "Zhan D'Ark" Rruga "Fadli Rada" 1010, Tiranë SHOJPERI
Tel : +355 4 2400669 Mobile: 0355 068 2396287

sadikhajaj@gmail.com
www.klinikavenis.com

Duloxetine 30mg = 1 tableta

- për 60h VAZHD

MONITORIM

+ E KOMPLET

po ke për ndikimin e tyre

② Pregabalinë 2 x 75mg

③ SEROQUEL 25mg do-ke

④ PSIKOTERAPI

⑤ Ndjekje us-Heuristologu

gjatë kësaj periudhe
duhet të marrë 2 faza
duke përdoruar heuristologun



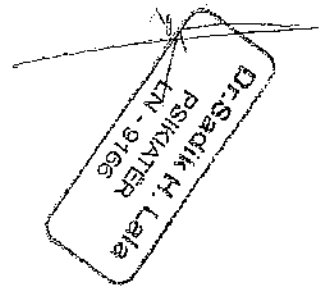

Bazuar në kriteret
gjashtë muajsh,
simptomat fizike
dëmtojnë duksh
mendimeve negr
(se mos më gj
simptomat na b

Çrregullimi i s

REKOMANDIM

1. Duloxet
2. Pregaba
3. Përdori
4. Mbësht

I rekomando
ketë mbësht

Për klinikë:



Tiranë më



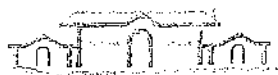

UNIVERSITETI I MËDIEVEVE
"NËNË TEREZA"

Moduli PRAS-01

Nr. Seria e Farure:

05127906



Nr. PID:

10186433



05/12/2025 10:08:05

☐ PERGJIGJE REKOMANDIMI
☐ REKOMANDIM I BRENDSEHEM

NGA 07SBP01 - Hematologjia

Referuar nga mjeku Dr. ASHR - Poliklinika Nr. 1 - Pacienti Albi Sula
Umri i Referimit 4099 Datelindja 21.08.1988
Struktura Referuese Autoriteti Shendetesor Rajonal - Tirane / Seksi m
Referuar Per Dr. Adela Perolla Adresa : VLLAZËN HUTA; Nd. 67; H. 8;
Diagnoza (ICD) Z00.Z00.8 : Ekzaminime të tjera të Kategoria 16 - Raste të Siguruar Po
përgjithshme vecanta
Numri i sigurimit H25510022W

Konsulte Nr. Regj. 5082 ☐ Ekzaminimi Specialistik Nr. Regj. _____
Ekzaminimi Imazherik Nr. Regj. _____ ☐ Ekzaminimi Laboratorik Nr. Regj. _____

Pacienti me anamnezë të caktuar
jone në ERC → lëvizshmëri beninge
dhe në 16 x 8 mm dhe inflamator dhe
në 16 x 8 mm. - Këto janë të interpretueshme
si beninge inflamator, të kufimit të caktuar
11/11/2025.

Diagnoza Dalje

1. Përcaktimi në biopsi e limfonodave të mjaftueshme
me në 6960/24

Trajtim / Ndjekje e rekomanduar / Përfundime

me datë 25/04/2024 rezultati me 5 (paci)
limfonodave me mënyshme probabel reaktivitet.
Me tërësi të rekomandimit që të kryhet
biopsia e limfonodave nëse janë 22 cm.
dhe IHC, dhe shikohet nëse ka prapësi
që të shprehë për formën e mënyshme të
gjatë dhe shprehë në tërësi të
gjatë dhe shprehë në tërësi të

shprehë në tërësi të
gjatë dhe shprehë në tërësi të



Laboratory Networks

Laboratori mjekësor në Q.S.U. "Nënë Tereza"

Fletë Biopsie Për Ekzaminimin Histopatologjik

Pacienti :	ALBI SULA	Numër pranimi :	AR00030219
Kodi pacientit :	648336	Data e pranimit :	25.04.2024 11:09:18
Gjinia :	M	Data e miratimit :	09.05.2024 15:27:05
Mosha :	35 (vjeç)	Referuesi :	Helidon Nina
		Spitali :	Q.S.U. "Nënë Tereza" Tiranë --> Kl. Kirurgji Onkologjik

Nr. i biopsisë 6900/24

Të Dhëna Klinike/Biopsi
e Mëparshme (Nr. Data):

Diagnoza Klinike: Adenopati aksilare dexter për determinim

Përshkrimi Makroskopik: Në kontener gjenden dy fragmente inodre 5x3 dhe 3x3cm me konsistence pak të shtuar dhe me prani të disa limfonodujve 3A

Kampionoi: I.P

Përshkrimi Mikroskopik: Materiali i ekzaminuar përbehet kryesisht nga ind adipoz ku u evidentuan 5 (pese) limfonoduj me ndryshime probablisht reaktive.
REkomandojmë korrelimet klinike ose verifikimin IHC

Konkluzion: Materiali i ekzaminuar përbehet kryesisht nga ind adipoz ku u evidentuan 5 (pese) limfonoduj me ndryshime probablisht reaktive.
REkomandojmë korrelimet klinike ose verifikimin IHC

Regjistroi: E.K

Kodi ICDO:

H 1-3 (1).

Mjeku ekzaminues
Dr. Sc. Eriselda Kurushi

Drejtues Teknik i Laboratorit
Prof. Dr. Majlinda Ikonomi

Laboratory Networks

Laboratori mjekësor në Q.S.U. "Nënë Tereza"

Pacienti : Abi Sula
Kodi pacientit : 1102484
Gjinia : M
Moshë : 37 (vjeç)

Numër pranimit : R100164913
Data e pranimit : 05.12.2025 11:14:01
Data e miratimit : 05.12.2025 13:08:17
Referuesi : Adela Perolla
Spitali : Q.S.U. "Nënë Tereza" Tiranë -> Kl.
Punkti i Konsultave QKA

Emri i testit	Rezultati / Njësia	Vlerësimi	Vi. Referente	Materiali / Metoda	Lab.
Ekzaminimi Mikroskopik Hematologjik					
Seria e bardhe					
Neutrofile - segmente	48 %		35 - 70	WB-EDTA Microscopic	103
Neutrofile - shkopinj	5 %		0 - 5	WB-EDTA Microscopic	103
Eozinofile	1 %		0 - 5	WB-EDTA Microscopic	103
Bazofile	3 %	I Larte	0 - 1	WB-EDTA Microscopic	103
Linfocite	39 %		27 - 45	WB-EDTA Microscopic	103
Monocite	4 %		3 - 8	WB-EDTA Microscopic	103
Seria e kuqe					
Pershkrimi i eritrociteve	-			WB-EDTA	103

Komenti i mjekut:

Mielocit 1%

Mjeku i Laboratorit

Prof. Asc. Alma Ruçaj(Barbullushij)

Drejtues Teknik i Laboratorit

Dr. Sc. Irena Korita

Pacienti : Albi Sula
Kodi pacienti : 1102484
Gjinia : M
Moshë : 37 (vjeç)

Numër pranimit : R100164913
Data e pranimit : 05.12.2025 11:14:01
Data e miratimit : 05.12.2025 14:19:21
Referuesi : Adela Perolla
Spitali : Q.S.U. "Nënë Tereza" Tiranë -> Kl. Punkti i Konsultave QKA

Emri i testit	Rezultati / Njësia	Vlerësimi	Vi.Referente	Materiali / Metoda	Lab.
Gjak Komplet					
Seria e kuqe					
*RBC	5.09 x10 ⁶ /uL		4.4 - 5.9	WB-EDTA Flow Cytometry	103
*Hgb	16.3 g/dL		13 - 17	WB-EDTA Absorption Spectrophotometry	103
*HCT	45.7 %		42 - 52	WB-EDTA Calculation	103
*MCV	89.8 fL		80 - 100	WB-EDTA Flow Cytometry	103
MCH	32.1 pg		27 - 34	WB-EDTA Calculation	103
MCHC	35.8 g/dL		32 - 36	WB-EDTA Calculation	103
RDW	13.4 %		10.8 - 14	WB-EDTA Calculation	103
Seria e bardhe					
*WBC	14.4 K/uL	I Larte	4 - 10.5	WB-EDTA Flow cytometry	103
Neutrofile (Absolute)	8.1 K/uL	I Larte	1.6 - 7.56	WB-EDTA Flow cytometry	103
Limfocite (Absolute)	4.9 K/uL	I Larte	1 - 4.72	WB-EDTA Flow cytometry	103
Monocite (Absolute)	0.9 K/uL	I Larte	0.12 - 0.84	WB-EDTA Flow cytometry	103
Eosinofille (Absolute)	0.2 K/uL		< 0.52	WB-EDTA Flow Cytometry	103
Basofille (Absolute)	0.2 K/uL	I Larte	< 0.1	WB-EDTA Flow cytometry	103
Neutrofile	56.4 %		40 - 72	WB-EDTA Flow cytometry	103
Limfocite	34.3 %		25 - 45	WB-EDTA Flow cytometry	103
Monocite	5.92 %		3 - 9	WB-EDTA Flow Cytometry	103
Eosinofille	1.5 %		< 5	WB-EDTA Flow Cytometry	103
Basofille	1.4 %	I Larte	< 1	WB-EDTA Flow cytometry	103
Trombocite					
*PLTs	223 K/uL		150 - 400	WB-EDTA Flow Cytometry	103
PDW	14.0 fL		8.5 - 25	WB-EDTA Calculation	103
MPV	13.0 fL	I Larte	7.2 - 11	WB-EDTA Calculation	103

Komentet i mjekut:

Mjeku i Laboratorit
Prof. Asc. Teufa Dedej(Kurti)



Drejues Teknik i Laboratorit
Dr. Sc. Irena Korita



REKOMANDIM

Në institucionin
 Nga mjeku Institucioni dt.
 I sëmurit: Vjeç Adresa Nr. regj.
 Diagnoza:
 Motivi i rekomandimit:
 Problemet:

Ekzaminimet:

Trajtimet:



BLERINAKU PREHCKA
 FIRMË - VULË E MJEKUT DHE INSTITUCIONIT
 01.05.2015
 65 167C

PERGJIGJE-REKOMANDIMI

Per: mj.familje/specialist në Institucionin
 Nga mjeku specialist Institucioni dt.
 I sëmurit: Vj Adresa Nr. regj.
 Diagnoza:
 Ekzaminimet:

Trajtimi i rekomanduar:

Plani i ndjekjes:

Firma - Vula e mjekut dhe Institucionit



PERGJIGJE REKOMANDIMI



REKOMANDIM I BREND SHEM

25 11:18:21

NGA 27SKD01 - Spitali Ditor Onkologjik

Dr. ASHR - Poliklinika Nr. 3 -

Pacienti Albi Sula
Datelindja 21.08.1988

Referimil 2942

Seksi m

Referuesi Autoriteti Shendetesor Rajonal - Tirane /

Adresa: VLLAZËN HUTA; Nd. 67; H. 8;
Ap. 7; NJËSIA ADMINISTRATIVE
NR. 1000 Tirana TIRANË

Tirane
Dr. Sotiran Senjo

Referuar Per

Diagnoza (ICD) Z71.Z71.1 : Person me ankesa të
dyshtimit (të pasigurta),
padiagnostikuar

Kategoria 06 - STUP Siguruar Po

Numri i sigurimit H25510022W

Konsulta

Nr. Regj. 7662

☐ Ekzaminimi Spektroskopik

Nr. Regj.

Ekzaminimi Amazherik

Nr. Regj.

☐ Ekzaminimi Laboratorik

Nr. Regj.

Konsultë Hematologji
Konsultë Nefrologji
Konsultë Anestezjologji
Të plotësohet me EKG
stadi II dhe III për detektim
ICD

Diagnoza Dalje

Trajtim / Ndjekje e rekomanduar / Përfundime

Pacienti referuar
së ka marrë biopsi
por nuk e ka me vete
Të sjellë biopsinë

Shënim: epi kancer
për përfundim
ne llogji

Dr. SOTIRAN SENJO
"NENE TEREZA"
Mjeku Konsulent

la
d. lindje 21/08/1988
NIKA 1

11/2025

es me
dhe me 38°C
në llogji
a se përdor
ban gjatë
orës

Qëndrohet në shtet dhe nënshkrimet në ordhë
car me shprehje të mësimit me 11/10/2025
fo: 78/min.
Pulmon me respiracion letësisht të shpejt me
Rezultatet e ekzaminimeve:
Sot 02: 36% në opium e dhënë
Asnjëherë i luftë jo detyrë jo polpat
tësht e llogji dhe jo e demabse polpat
Shtesa presente

11/11/2025

the constitution
 1. The
 2. The
 3. The
 4. The
 5. The
 6. The
 7. The
 8. The
 9. The
 10. The
 11. The
 12. The
 13. The
 14. The
 15. The
 16. The
 17. The
 18. The
 19. The
 20. The
 21. The
 22. The
 23. The
 24. The
 25. The
 26. The
 27. The
 28. The
 29. The
 30. The
 31. The
 32. The
 33. The
 34. The
 35. The
 36. The
 37. The
 38. The
 39. The
 40. The
 41. The
 42. The
 43. The
 44. The
 45. The
 46. The
 47. The
 48. The
 49. The
 50. The
 51. The
 52. The
 53. The
 54. The
 55. The
 56. The
 57. The
 58. The
 59. The
 60. The
 61. The
 62. The
 63. The
 64. The
 65. The
 66. The
 67. The
 68. The
 69. The
 70. The
 71. The
 72. The
 73. The
 74. The
 75. The
 76. The
 77. The
 78. The
 79. The
 80. The
 81. The
 82. The
 83. The
 84. The
 85. The
 86. The
 87. The
 88. The
 89. The
 90. The
 91. The
 92. The
 93. The
 94. The
 95. The
 96. The
 97. The
 98. The
 99. The
 100. The

It really is
a great number
me. 11/2/70

0847
D. 10.11.74

Wiese oben park
bei oberer Mühle

oh / ki.
(paciarity)

Rezultatet e ekzaminimeve:

Rezultati e ekzaminimeve:
 Sot 02: 86% në opinion e dhënë
 14 dhënë në luftë, 10 dhënë në polpin
 tërësi e 140 dhe 10 dhënë
 Dura presente. 10 dhënë



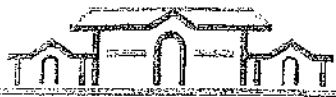

QENDRA SPITALORE UNIVERSITARE
"NËNË TEREZA"

Emri Mbiemri: Albi Sula

Seksi: M- Nr. Karteles 2028699 dt. lindje 21/08/1988
SHERBIMI INFEKTIV, KLINIKA 1

PËRMBLEDHJE E DALJES

Data e shtrimit: 27/10/2025

Data e Daljes: 11/11/2025

Diagnoza e shtrimit: 'Linfadenopati' për determinim

Diagnoza kryesore e daljes: 'Linfadenopati' afërile për determinim

Diagnoza shoqëruese në dalje:

2....

3....

Historia e shkurtër e sëmundjes:

Pacienti referon një lufitur të grates me
auturat e imëpakitshme: episoqe febrile deri në 38°C
me frikë, djersë profuse, astenë, anoreksi,
artralgji etj. më 27/10/2025 për të cilën bëj referencë
hospitализuar në Klinikën Infektive. Anëtarë të familjes
për pranimë e lufitave të mëdha të qarkut.

Ekzaminimi i përgjithshëm:

Gjendja e përgjithshme e pacientit në ordhë
e gjendjes së mirë. Erithe e lufitave në ngjashmëri me
gjakut dhe në balast dhe lufitave të
car me të cilin munda me 27/10/2025
20/11/2025.

Pulsi me rregullues të shpejtë të shpejt me

Rezultatet e ekzaminimeve:

Sot 02:36% në opium e dhurë
Adamsin i lufitave të shpejtë në pulsi
të shpejtë e lufitave të shpejtë në pulsi
dura e shpejtë.

Nr	Barnat	Dozat	Dhënia	Shpejtësia	Kohëzgjatja
	Nuk aplikohet terapi gjatë hospitalizimit dhe as në dalje në merr mjekun ambulotor.				

Belomouda to request parent for
Hematology and Subtotal
the S. nu for Subtotal

☐ Mjekuar ☒ Permirësuar ☐ E njëjtë ☐ Keqësuar

☒ Nga mjeku ☐ Ikje ☐ Kundra këshillës mjeksore

Transfermi në spital tjetër: Specifikoheni.....

Shërbimi.....Klinika.....Dt.....ora.....Konsulentit.....
Shërbimi.....Klinika.....Dt.....ora.....Konsulentit.....

Mjeku.....Kno. Nafada Gower.....Firma.....Engr. NAFADA GOWER.....Data.....11/11/2017

Prof. ~~ALABADA~~ ~~SOMG~~
Sheil Speckolnik Interktiv
Infektolog O.S.U.N.T.



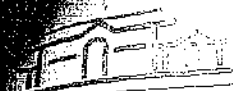

HOSPITALORE UNIVERSITARE
"NËNË TEREZA"

SHËRBIMI UNIVERSITAR I DIAGNOSTIKËS ME IMAZHE

Tel: _____

Tiranë _____

Fax: _____

Nr _____

EMRI MBIEMRI Hibi Sula MOSHA 21.02.1983 SEKSI M

MJEKU Sotiraj Sano, SHËRBIMI Onkologji KLINIKA Rr. Nënë Tereza

FIRMA _____ NR. KARTELËS _____ DIAGNOZA KLINIKE _____

A denoqet për determinim

TË DHËNA TË SHKURTRA KLINIKE _____

KA ALERGJI PO ☒ JO _____

AZOTEMIA _____

EKZAMINIMI QË KËRKOHET CT total body + KTR

ÇFARË KËRKOHET (PËRSE) _____

ÇFARË EKZAMINIME IMAZHERIKE KA BËRË MË PARË _____

PËRGJIGJJA E EKZAMINIMEVE TË MËPARSHME _____

Për vlerësim të eventualeve metastazë

DATA 03.12.25

MJEKU Sotiraj Sano FIRMA _____

EKZAMINIMI QË KËRKOHET OSE PËRSËRITJE _____

ÇFARË KËRKOHET (PËRSE) _____



Laboratory Networks

Laboratori mjekësor në Q.S.U. "Nënë Tereza"

Pacienti : Luiza Tresa
 Kodi pacientit : 1328751
 Gjinia : F
 Moshë : 67 (vjeç)

Numër pranimit : R100159349
 Data e pranimit : 07.11.2025 11:08:05
 Data e miratimit : 07.11.2025 13:04:07
 Referuesi : Adela Perolla
 Spitali : Q.S.U. "Nënë Tereza" Tiranë -> Kl.
 Puntë i Konsultave GKA

Emri i testit	Rezultati / Njësia	Vlerësimi	Vi. Referente	Materiali / Metoda	Lab.
Ekzaminim Mikroskopik Hematologjik					
Seria e bardhe					
Neutrofile - segmente	- %		35 - 70	WB-EDTA Microscopic	103
Neutrofile - shkopi	- %		0 - 5	WB-EDTA Microscopic	103
Eozinofile	- %		0 - 5	WB-EDTA Microscopic	103
Bazofile	- %		0 - 1	WB-EDTA Microscopic	103
Linfocite	- %		27 - 45	WB-EDTA Microscopic	103
Monocite	- %		3 - 8	WB-EDTA Microscopic	103
Seria e kuqe					
Pershkrimi i eritrociteve	-			WB-EDTA	103

Komenti i mjekut:

Trombocyte ne lame 181 000/mm3

Mjeku i Laboratorit
 Ersida Kapllani



Drejtues Teknik i Laboratorit
 Dr. Sc. Irena Korita



Laboratory Networks

Laboratori mjekësor në Q.S.U. "Nënë Tereza"

Pacienti : Luiza Tresa
 Kodi pacientit : 1328751
 Gjinia : F
 Moshë : 67 (vjeç)

Numër pranimi : R100144694
 Data e pranimi : 22.08.2025 10:31:26
 Data e miratimit : 22.08.2025 12:36:05
 Referuesi : Adela Perolla
 Spitali : Q.S.U. "Nënë Tereza" Tiranë -> Kl.
 Puntë i Konsultave QKA

Emri i testit	Rezultati / Njësia	Vlerësimi	Vi. Referente	Materiali / Metoda	Lab.
Ekzaminimi Mikroskopik Hematologjik					
Seria e bardhe					
Neutrofile - segmente	- %		35 - 70	WB-EDTA Microscopic	103
Neutrofile - shkopinj	- %		0 - 5	WB-EDTA Microscopic	103
Eozinofile	- %		0 - 5	WB-EDTA Microscopic	103
Bazofile	- %		0 - 1	WB-EDTA Microscopic	103
Linfocite	- %		27 - 45	WB-EDTA Microscopic	103
Monocite	- %		3 - 8	WB-EDTA Microscopic	103
Seria e kuqe					
Pershkrimi i eritrociteve	-			WB-EDTA	103

Komenti i mjekut:

Trombocite ne lame 270 000/mm3

Mjeku i Laboratorit
 Prof. Asoc. Tereza Dedej(Karti)



Drejtues Teknik i Laboratorit
 Dr. Sc. Irina Kocika



[illegible]

Republic of Türkiye
Ministry of Health

Directorate General for European Union and Foreign Relations



Г.С. ЗАРУК ПАКАНУФ
СЭНТЭРА ПАРАДЭ-СЭМАІА